

口腔内所見



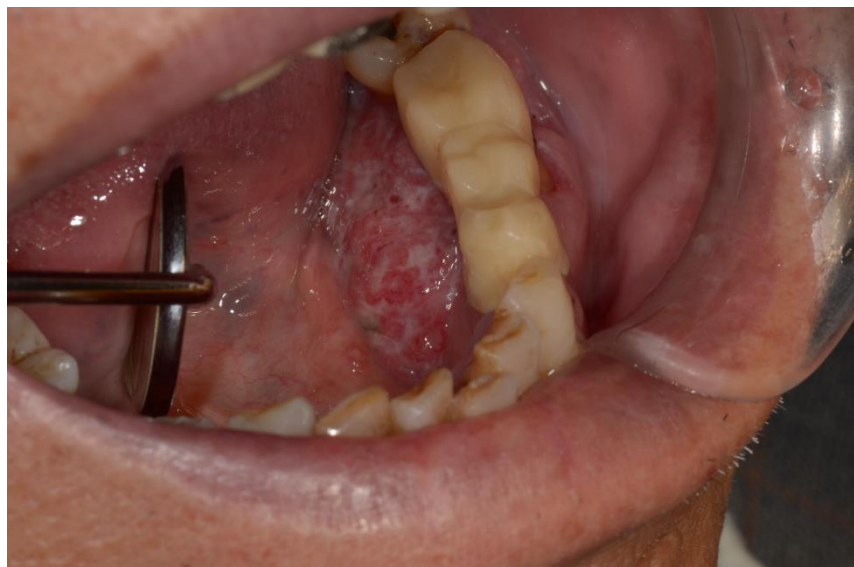

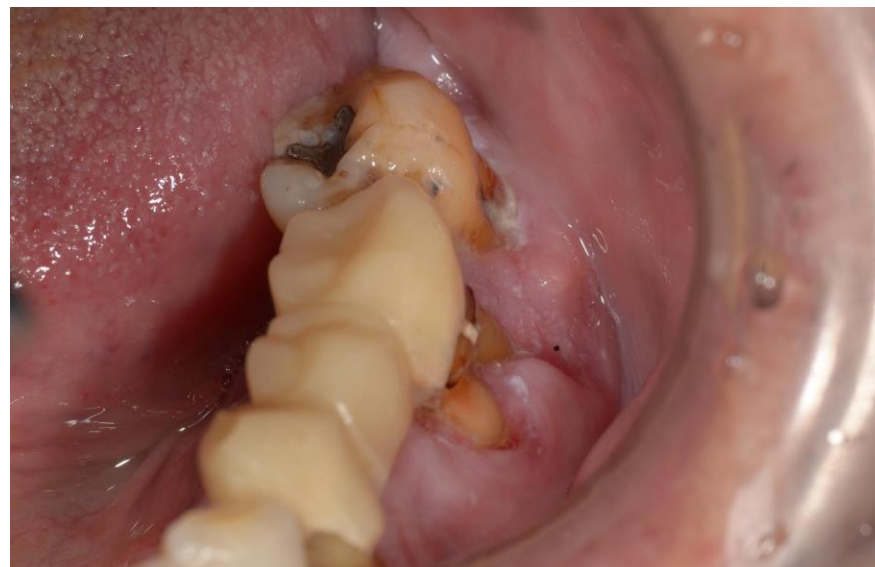

舌側

左側下顎小臼歯部から大臼歯部にかけて39mm大の腫瘤形成を認める

表面粗造で易出血性

→やや舌側に腫瘍の拡大を認めるが表面上口底への連続性は認めない

頬側

左側下顎外臼歯部の頬側歯肉に表面粗造な歯肉形態を認める

→粗造感増大傾向