

術後閉鎖床（創保護シーネ）

<63歳、男性> 下咽頭喉頭全摘・軟口蓋全摘・左咽頭側壁切除・舌根部分切除・
下顎辺縁切除・両側頸部郭清・大胸筋皮弁による中咽頭再建が行われた。

術後
約1か月



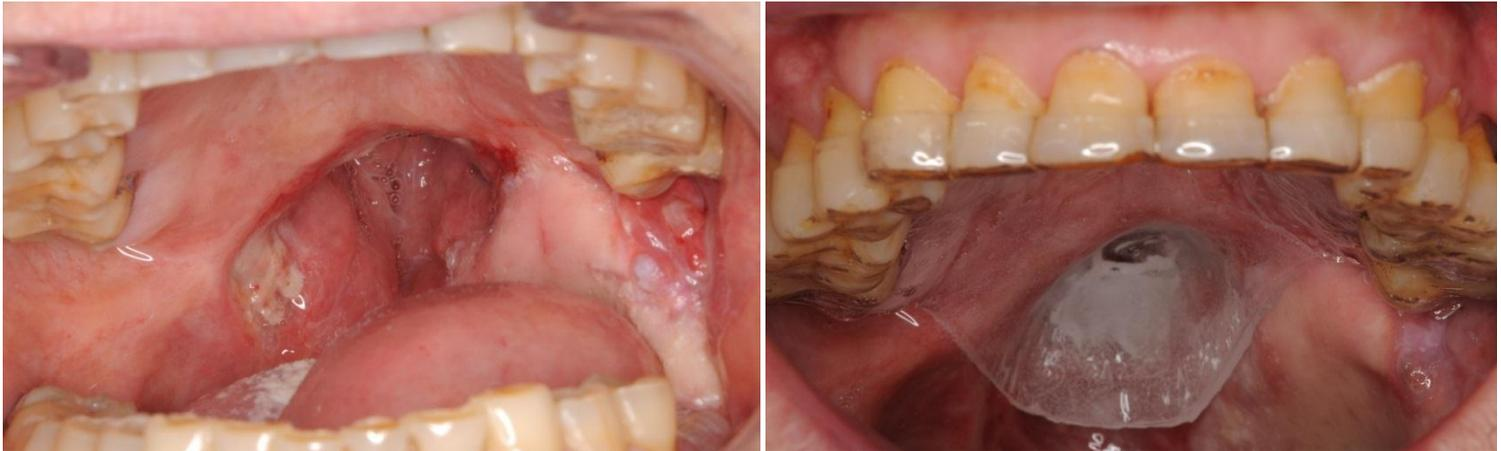

粘膜調整剤で適合を図り、術後閉鎖床を装着した

術後
約3か月



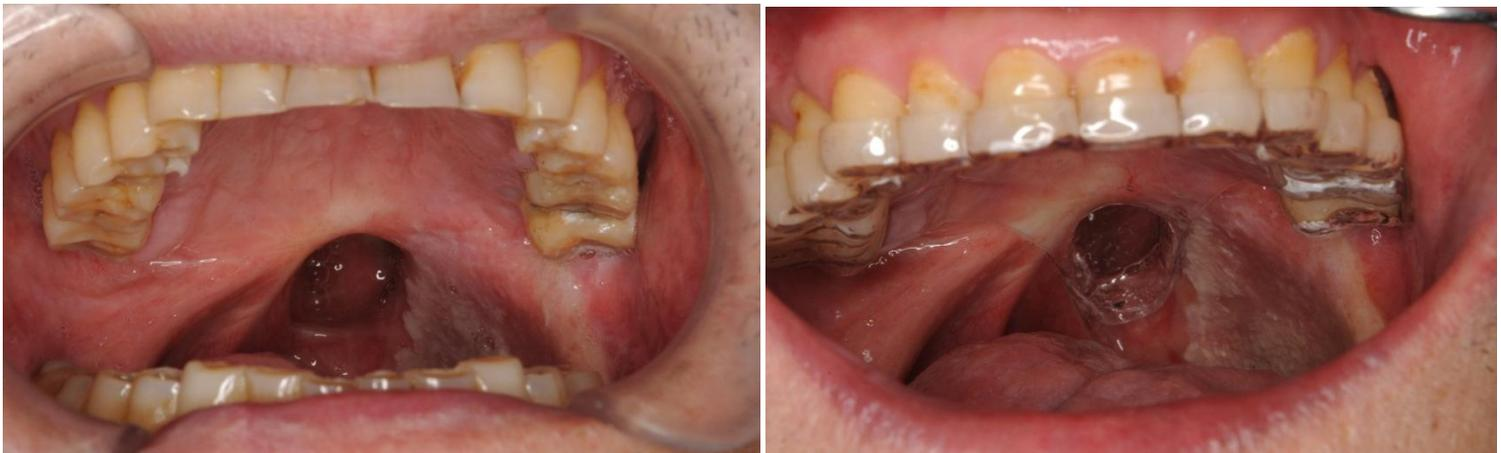

創部はさらに安定し、新たな術後閉鎖床を装着した