

＜症例供覧(難症例)62歳、男性＞



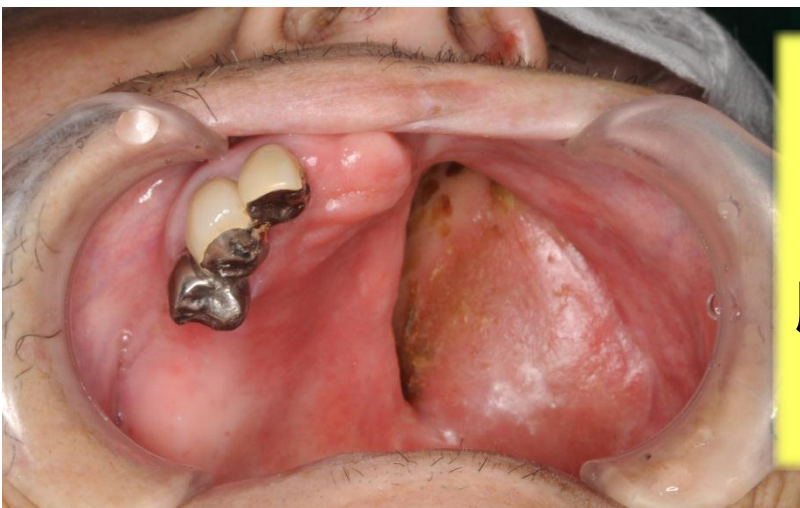

左上顎拡大全摘(眼球摘出)

頸部郭清術

腹直筋皮弁再建術(左眼窩下を裏打ち)

脳神経外科による前頭蓋底手術



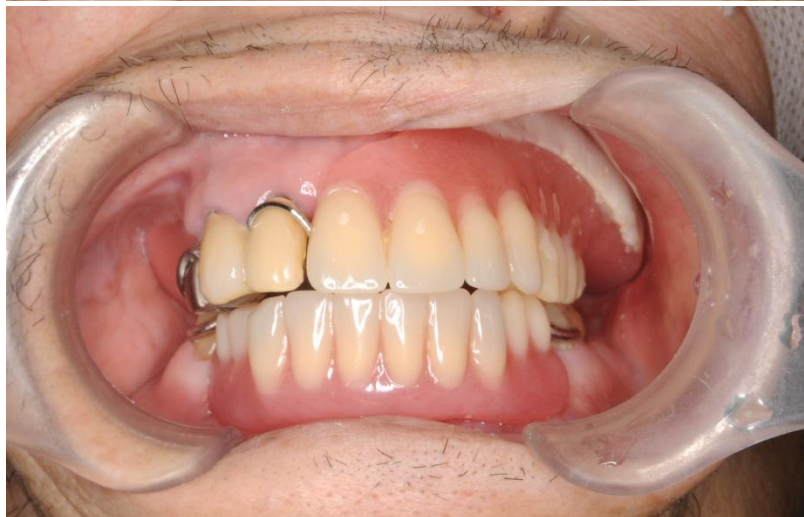

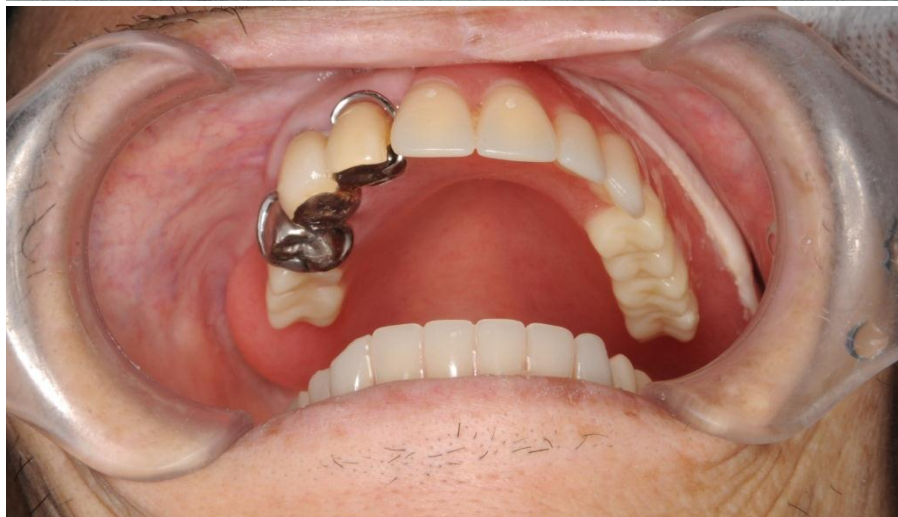

顎義歯装着部の辺縁が可動性のある皮弁で再建されているため、左側辺縁の義歯の安定が得られにくく、鼻腔への漏れを生じやすい。